

Saphena magna törzs varicositas. Az elvégzett műtét során a varicositast eltávolítottuk, maradandó heg alig látható a késői kontroll képen



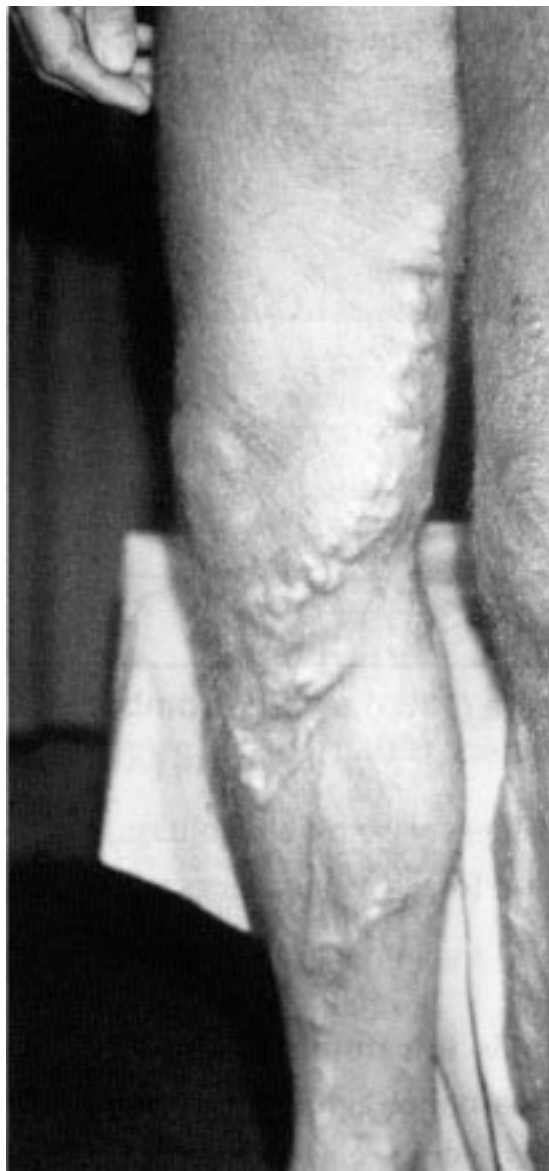

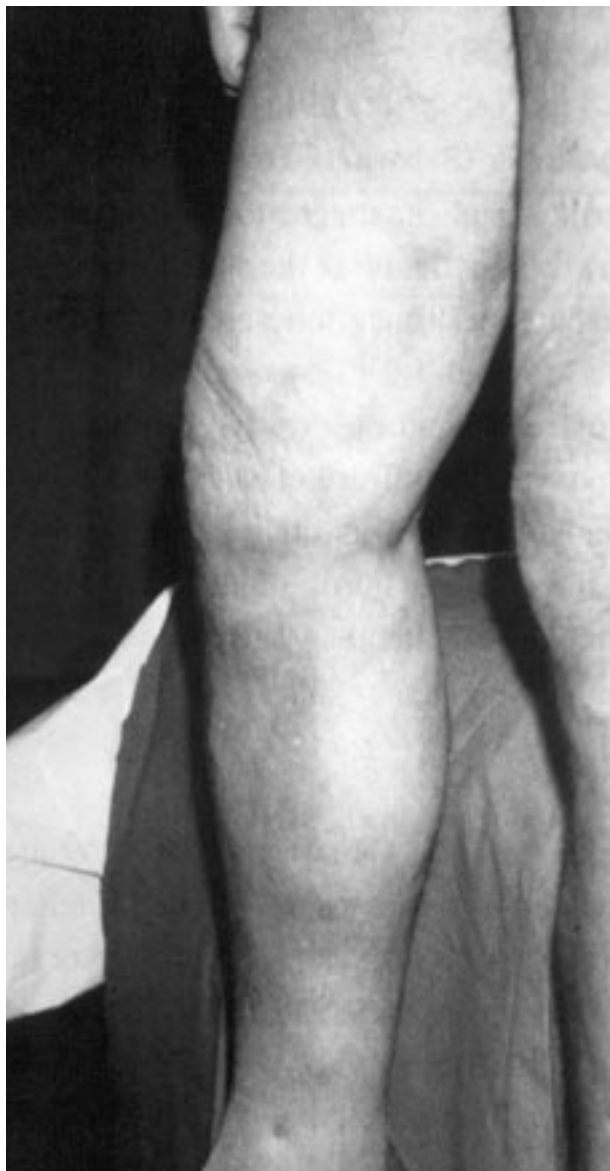

5/a, b ábra

IRODALOM

1. Bihari I., Molnár Gy., Garcia J.: Módosított visszér-műtéttel elért eredményeink. *Orv. Hetil.* 128. 463-467. (1987)
- 2. Bihari I.: Az alsó végtagi varicositas kezelése scleroterápiával és műtéttel. Kandidátusi értekezés. Budapest, 1987.
- 3. Bihari I.: A vena saphena magna megőrzése érpiótlás céljára visszérbetegeken. *Orv. Hetil.* 129. 2569-2570. (1988)
- 4. Bihari I.: A lábszárfelekély ambuláns kezelése rugalmas kompresszióval. *Medicus Universalis.* 23:207-208. [1990]
- 5. Bihari I.: Elődeink a vénák betegségeiről. *Orv. Hetil.* 133:3210-3213. [1992]
- 6. Bihari I.: Ujdonságok az alsó végtagi primer és secunder varicositasok kezelésében. *Házi-
orvos Továbbképző Szemle.* 1: 318-322. [1996]
- 7. Bihari I.: A felületes phlebitis kezelési lehetőségei. *Érbetegségek,* 5:93-100. [1998]
- 8. Bihari I.: Scleroterapia. in: *Belgyógyászati angiológia.* Szerk: Farsang Cs., Meskó É., Pécsvárad Zs. Medintel Könyvkiadó, 1999, Budapest, 509-519.o.
- 9. Bihari I.: Az alsó végtagi varicositas műtéti eltávolításának módszerei. *Érbetegségek.* 6:55-66. (1999)
- 10. Bihari I., Tornóczi L., Bihari P.: A krónikus vénás elégtelenség epidemiológiája Budapesten. *Érbetegségek* 9(suppl):21-22. (2002)
- 11. Bihari I., Tornóci L., Bihari P.: Alsó végtagi varicositas hazai epidemiológiai felmérése. *Érbetegségek,* 9:57-62. (2002)
- 12. Bihari I.: Hazai scleroterápiás tevékenység. *Érbetegségek* 9:13-20. (2002)